

ARTICULATIONS DE LA MAIN

PLAN :

I-ARTICULATIONS INTERCARPIENNES.

II-ARTICULATIONS CARPO-METACARPIENNES.

III-ARTICULATIONS INTERMETACARPIENNES.

IV-ARTICULATIONS METACARPO-PHALANGIENNES.

V-ARTICULATIONS INTERPHALANGIENNES.

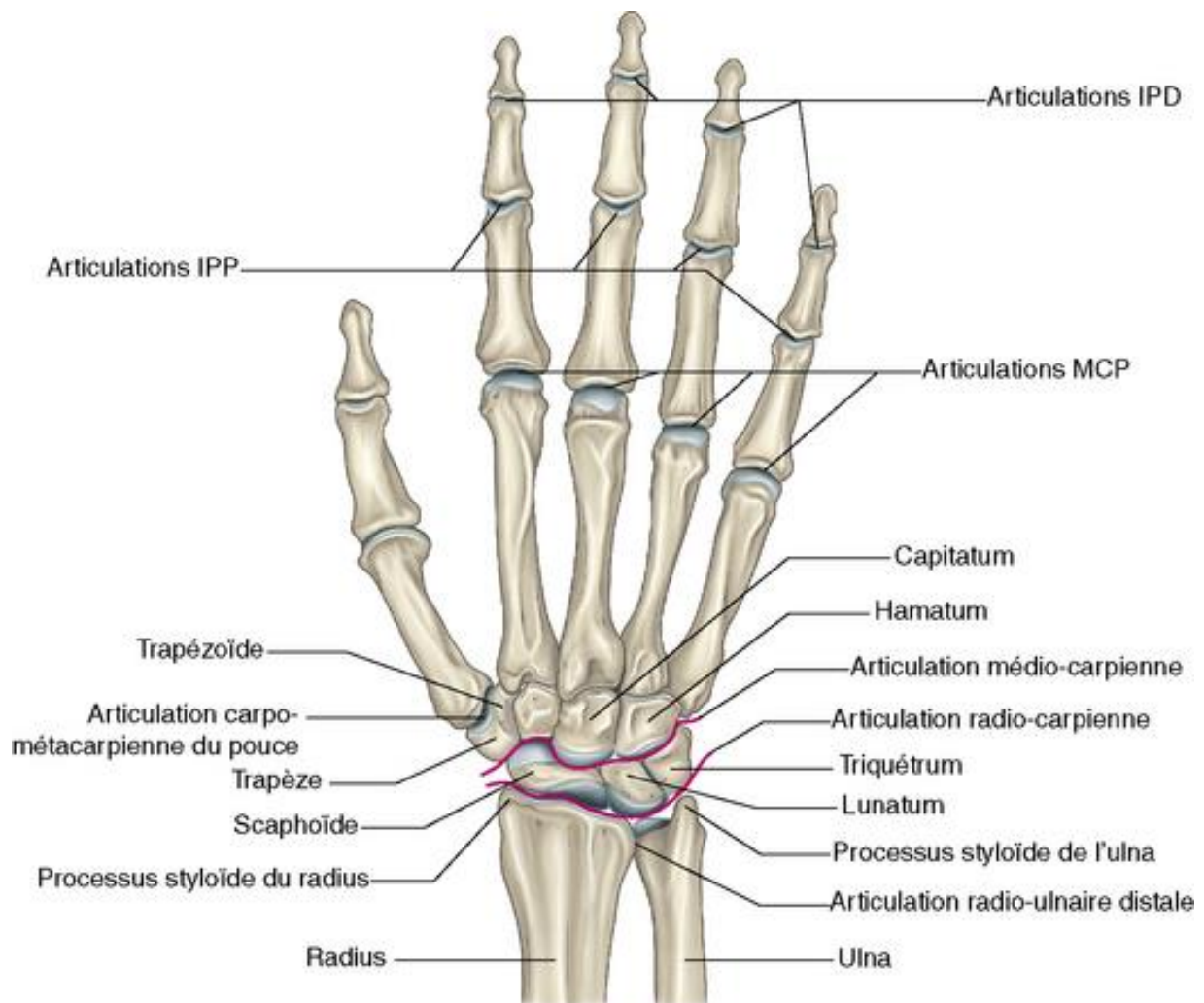

Fig 01 : squelette de la main

I-ARTICULATIONS INTERCARPIENNES :

Elles sont nombreuses et comprennent : les articulations intercarpiennes proximales, distales et medio-carpienne.

1-ARTICULATIONS INTERCARPIENNES PROXIMALES :

Les deux articulations par lesquelles les os scaphoïde, lunatum et triquetrum s'unissent, pour former le condyle carpien, ce sont des articulations planes, sauf pour celle qui unit le pisiforme et le triquetrum est une articulation condyloïde.

Ces articulations possèdent des ligaments interosseux, palmaires et dorsaux.

2-ARTICULATIONS INTERCARPIENNES DISTALES :

Les os trapèze, trapézoïde, capitatum et hamatum sont unis par des articulations planes.

3-ARTICULATION MEDIO-CARPIENNE :

Elle réunit les trois os du condyle carpien (scaphoïde, lunatum, triquetrum) aux quatre os de la deuxième rangée du carpe. C'est une double condyloïde.

Les surfaces articulaires sont maintenues en place par une capsule et des ligaments.

La capsule est renforcée par des ligaments palmaires, dorsale, latéral externe et latéral interne.

II-ARTICULATIONS CARPO-METACARPIENNES :

Les métacarpiens s'unissent aux os de la deuxième rangée du carpe par deux articulations distinctes ; l'une réunit le premier métacarpien à l'os trapèze, l'autre est commune aux quatre derniers métacarpiens.

A-ARTICULATION CARPO-METACARPIENNE DU POUCE :

C'est une articulation en selle. Elle unit le premier métacarpien à l'os trapèze.

B-ARTICULATION CARPO-METACARPIENNE DES QUATRE DERNIERS METACARPIENS :

Les quatre derniers métacarpiens sont réunis au carpe par une articulation composée d'une série d'articulations planes.

III-ARTICULATIONS INTERMETACARPIENNES :

Les 4 derniers métacarpiens s'articulent entre eux par leurs extrémités supérieures.

Ce sont des articulations planes.

IV-ARTICULATIONS METACARPO-PHALANGIENNES :

Ces articulations sont des énarthroses.

V-ARTICULATIONS INTERPHALANGIENNES :

Ce sont des trochléennes.

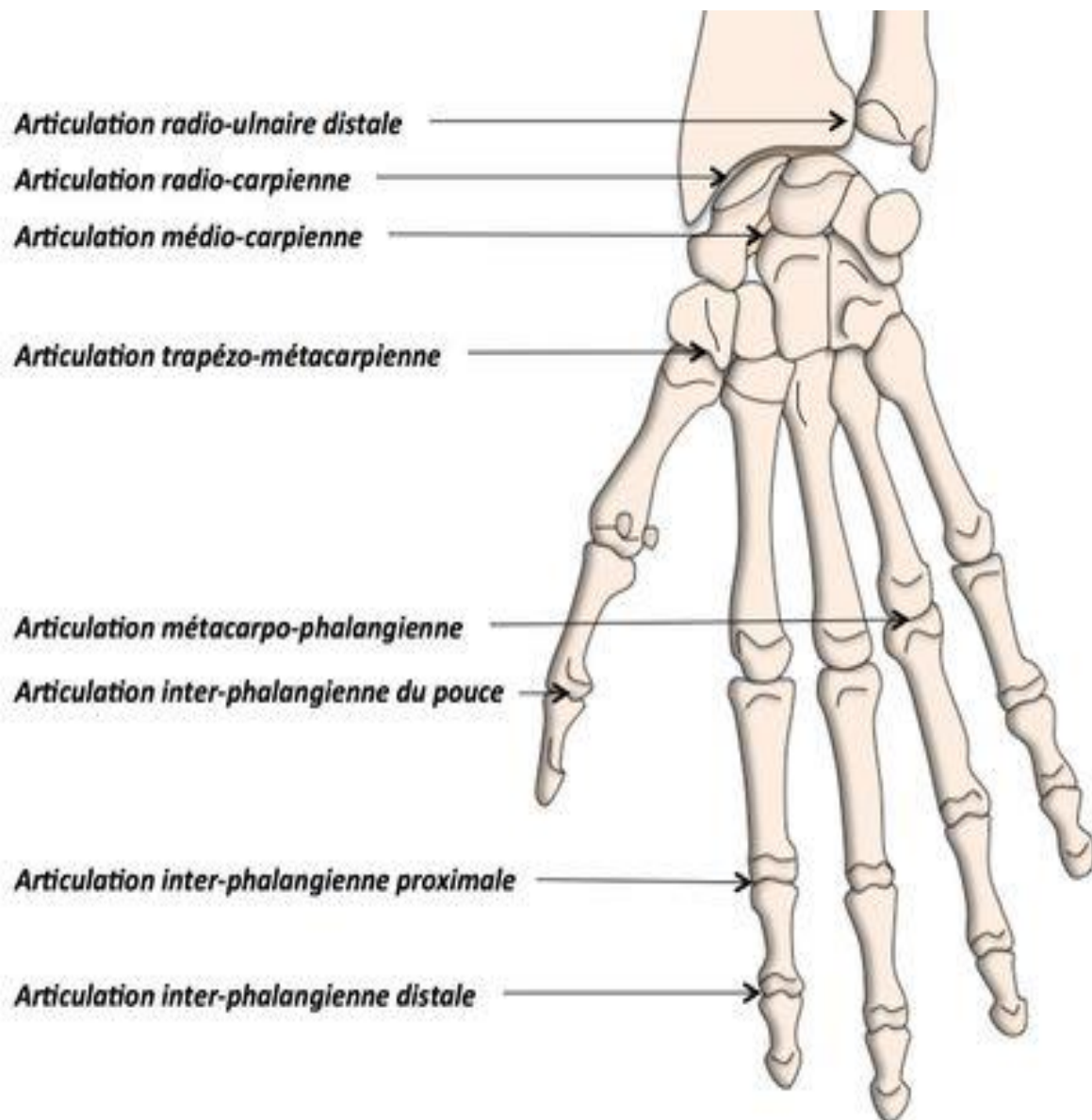

Fig 02 : articulation du poignet et de la main

Références :

Alain Bouchet et Jacques Cuilleret, Anatomie topographique, descriptive et fonctionnelle. tome 3, troisième édition, SIMEP.

Henri Rouvière et André Delmas, Anatomie humaine, descriptive, topographique et fonctionnelle. tome 3 membres, 15 édition, MASSON.

JOINTS OF THE HAND

OUTLINE:

- I – Intercarpal joints*
- II – Carpometacarpal joints*
- III – Intermetacarpal joints*
- IV – Metacarpophalangeal joints*
- V – Interphalangeal joints*

I – INTERCARPAL JOINTS:

They are numerous and include the proximal, distal, and midcarpal intercarpal joints.

1. Proximal intercarpal joints:

The two joints by which the scaphoid, lunate, and triquetrum unite to form the carpal condyle are plane joints, while the joint between the pisiform and triquetrum is a condyloid joint.

These joints have interosseous, palmar and dorsal ligaments.

2. Distal intercarpal joints:

The trapezium, trapezoid, capitate, and hamate bones are united by plane joints.

3. Midcarpal joint:

This joint connects the three bones of the carpal condyle (scaphoid, lunate, triquetrum) to the four bones of the second row of the carpus.

It is a double condyloid joint.

The joint surfaces are held in place by a capsule and ligaments. The capsule is reinforced by palmar, dorsal, lateral external and lateral internal ligaments.

II – CARPOMETACARPAL JOINTS:

The metacarpal bones articulate with the bones of the second row of the carpus through two distinct joints:

one joins the first metacarpal with the trapezium, and the other is common to the remaining four metacarpals.

A. Carpometacarpal joint of the thumb:

It is a saddle joint that connects the first metacarpal to the trapezium bone.

B. Carpometacarpal joint of the four last metacarpals:

The last four metacarpals are connected to the carpus by a joint composed of a series of plane joints.

III – INTERMETACARPAL JOINTS:

The last four metacarpals articulate with one another by their superior ends.

These are plane joints.

IV – METACARPOPHALANGEAL JOINTS:

These joints are spheroidal (ball-and-socket) joints.

V – INTERPHALANGEAL JOINTS:

These are hinge (trochlear) joints.